



QUIZ DE CME DE LA CMI: UNE LÉSION PEUT CACHER UNE AUTRE

Présenté par: Dr Laouiti Kamel



- ▣ Un motocycliste âgé de 55 ans consulte aux Urgences pour traumatisme direct du genou droit suite à un AVP occasionnant sa chute.
- ▣ La victime a présenté une tuméfaction du genou douloureuse, une dermabrasion et une impotence fonctionnelle partielle (IFP).

- ▣ La radiographie du genou n'a pas montré de lésions osseuses évidentes.

- ▣ Le patient été mis sortant sous antalgique, anti inflammatoire.
- ▣ Il a reconsulté cinq jours après, pour boiterie et douleurs au niveau de la hanche droite, malgré une amélioration notable de l'IFP et les oedèmes au niveau du genou droit.

CAT

- ▣ demander une radio de la hanche droite.

Radio



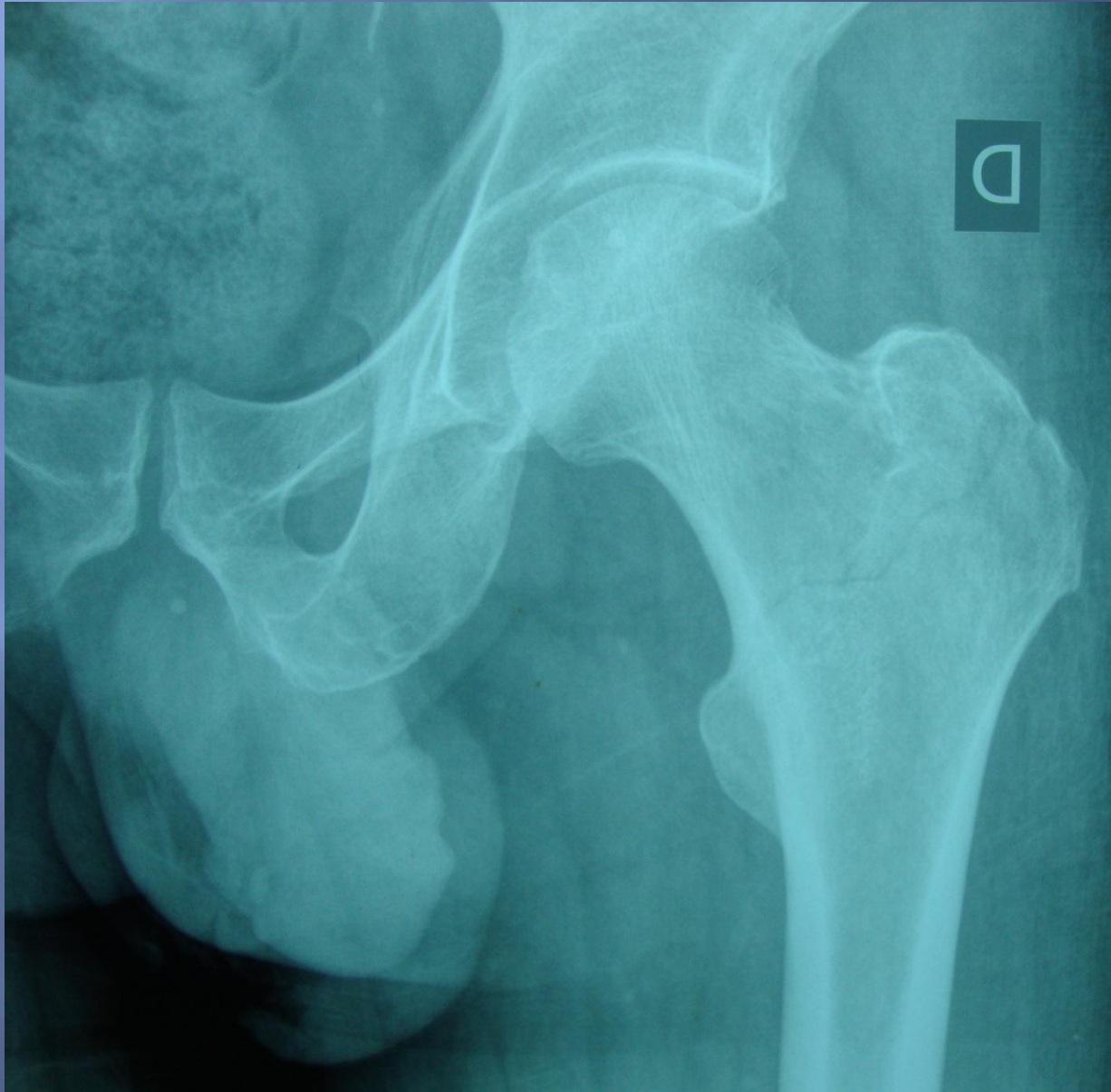

▣ Quel est votre diagnostic?