

Un patient âgé de 25 ans, victime d'un AVP
a consulté aux urgences pour traumatisme
de pied droit avec importance fonctionnelle
totale.



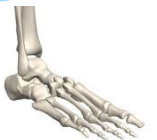

* L'examen objective un œdème important de cheville et pied droit douleur à la moindre mobilisation active et passive .



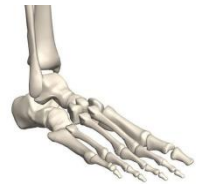

* Après examen radiologique la victime est mise sortante avec le diagnostic d'une entorse de cheville .



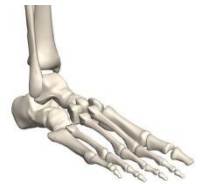

- * Le lendemain la victime revient pour CMI après relecture de la radiographique de pied , la victime est hospitalisé avec le diagnostic.







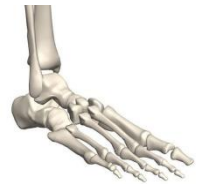

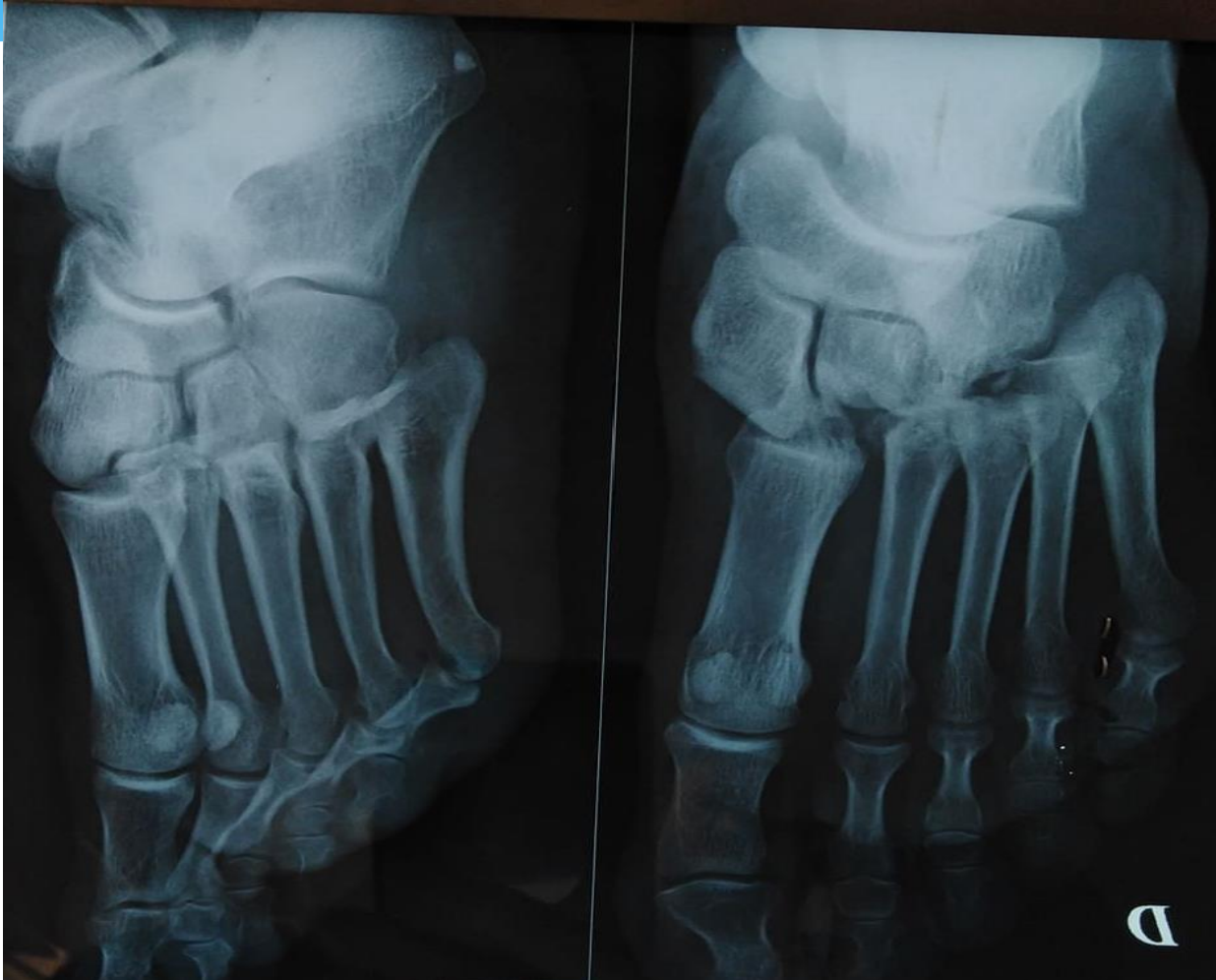

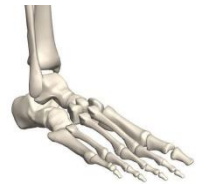

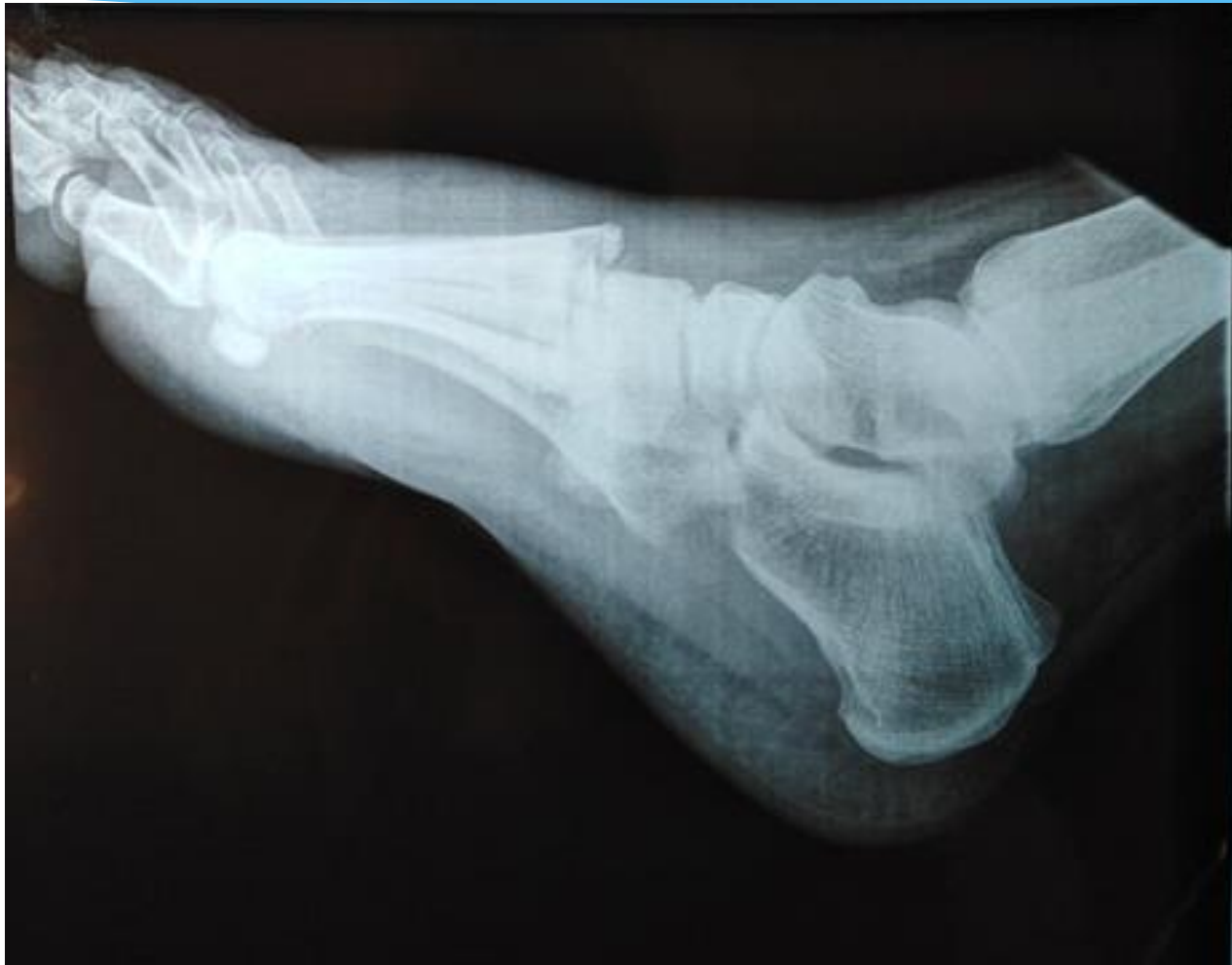

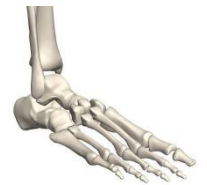

Diagnostic



