



CME de la CMI

Présenté par

Dr Laouiti Kamel



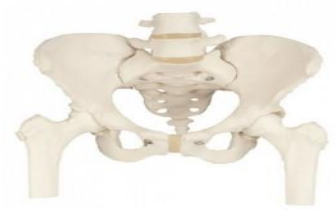

Patient âgé de 25 ans a consulté aux urgences pour AVP occasionnent une traumatisme d'un genou droit et de bassin.

L'examen trouve une légère douleur au niveau du genou droit et une douleur pré donnant à la hanche droite une impotence fonctionnelle total .



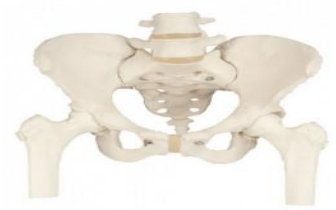

La radio graphique du bassin a été faite





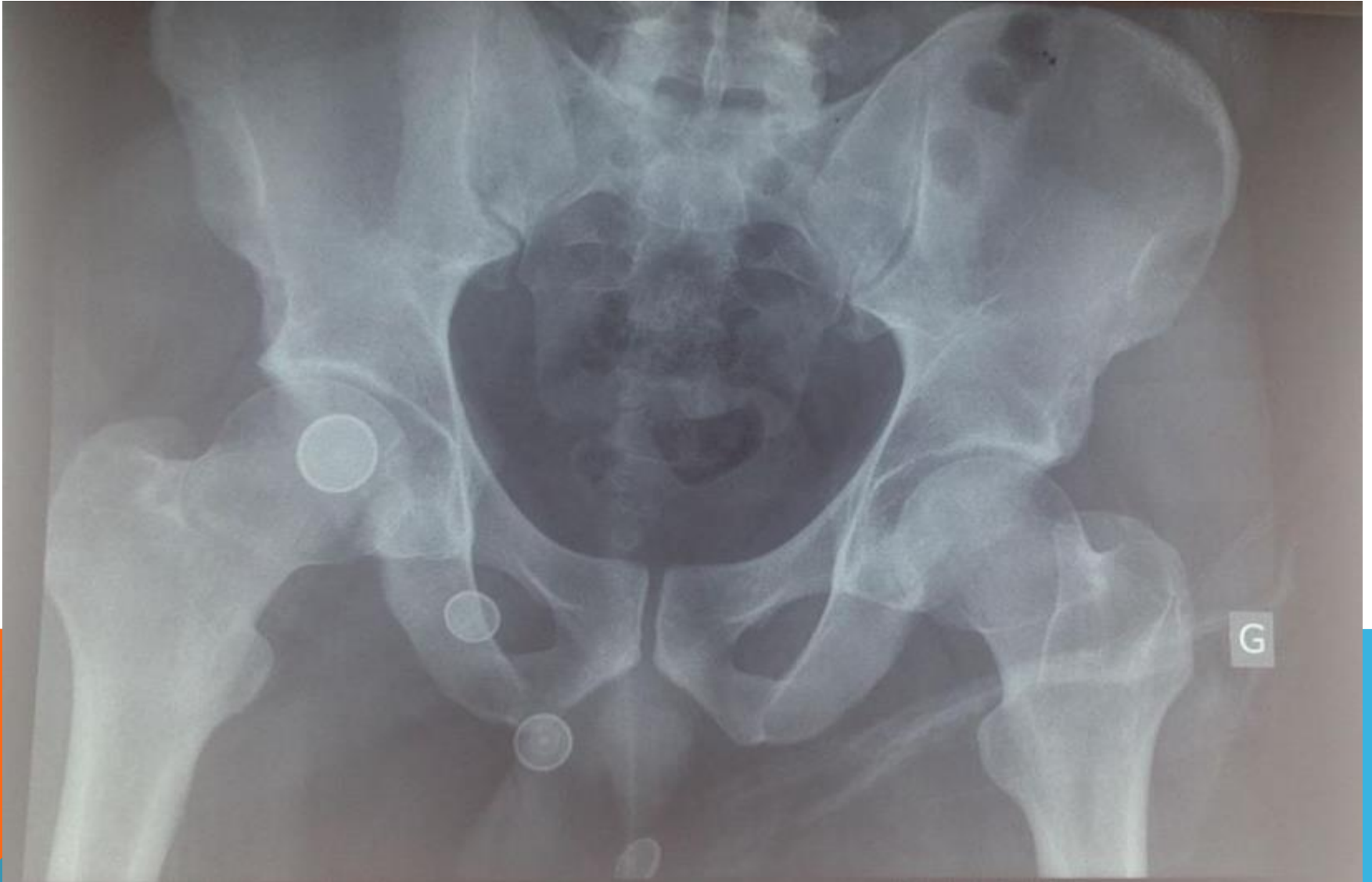

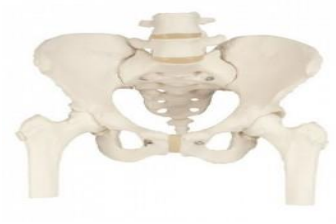

Vue deux jours après pour la CMI la victime garde une impotence fonctionnelle total d'une TDM de bassin a été demandé





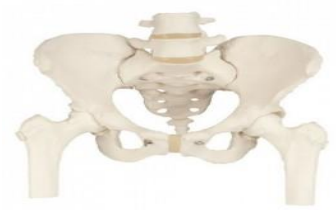

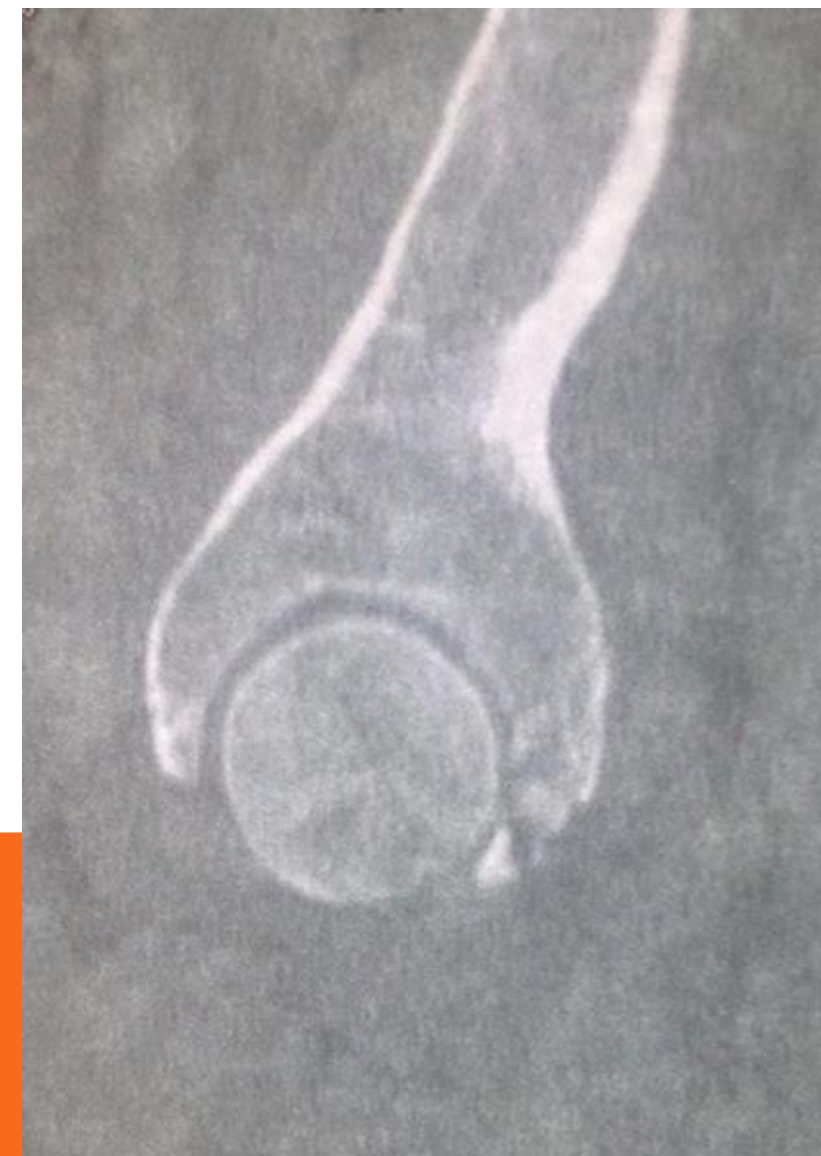

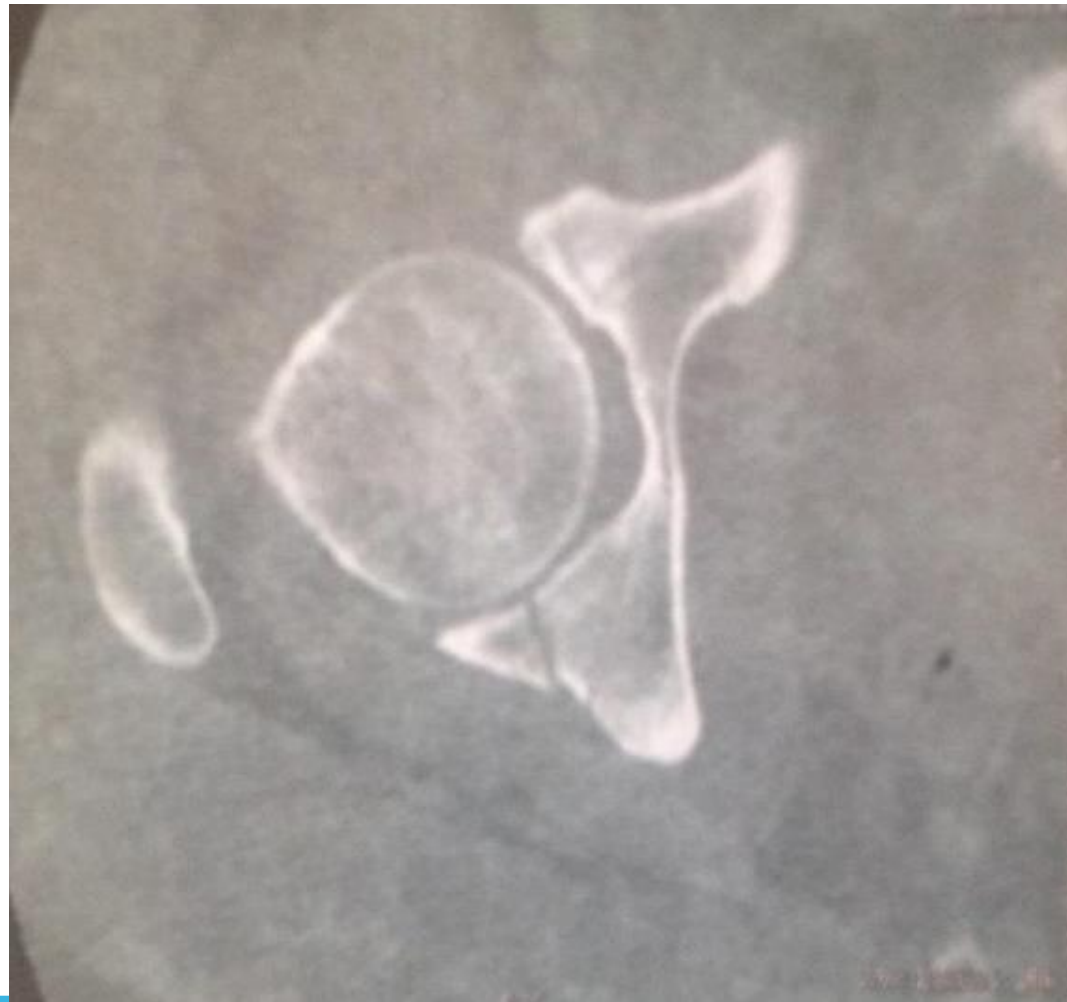

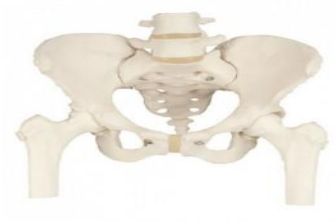

Votre diagnostic?