

Enfant âgé de 12 ans présente une douleur de genou antérieur après un match de football.





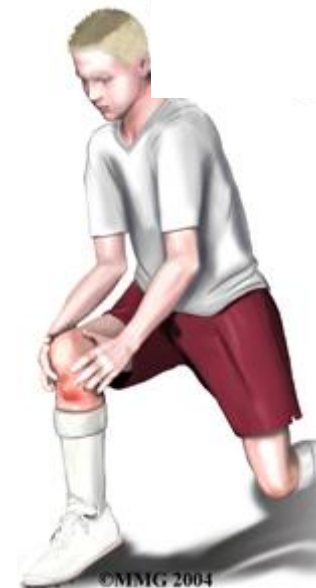

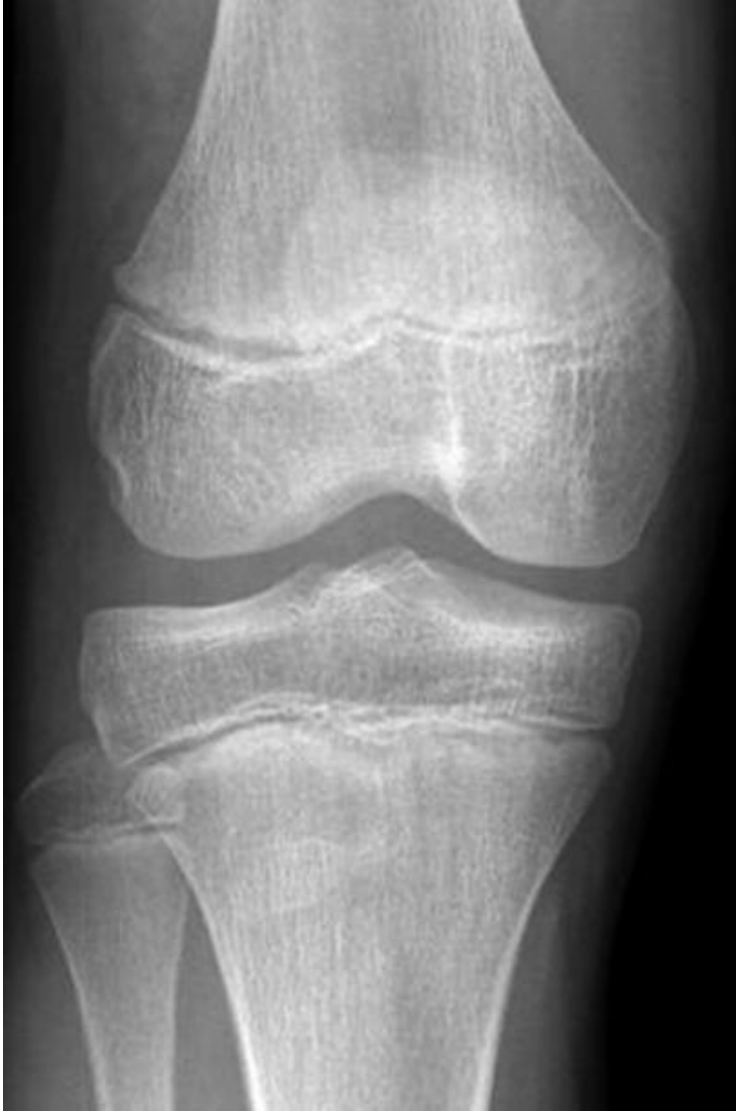

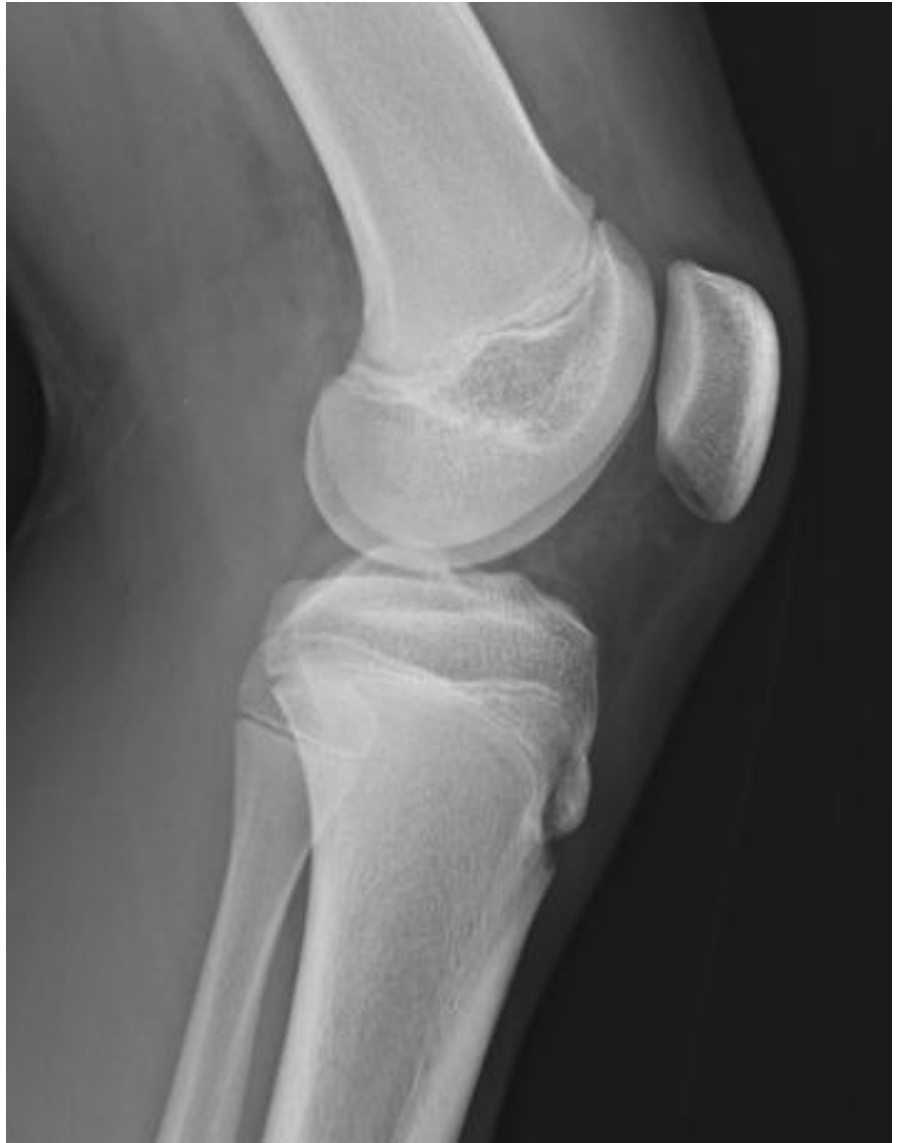

QUEL EST VOTRE DIAGNOSTIC?

Maladie de Osgood Schlatter's

C'est une irritation du ligament patellaire de la tubérosité tibiale.

Elle est caractérisée par des bosses douloureuses juste au dessous du genou et elle est observée surtout chez les jeunes adolescents.

Ces conditions sont généralement spontanées et causées par un effort sur le tendon patellaire qui est attaché au muscle quadriceps en face de la cuisse de la tubérosité tibiale.

Suite à l'accélération de la croissance chez un adolescent, l'effort successif de la contraction du muscle quadriceps se transmet tout au long du tendon patellaire jusqu'à la tubérosité tibiale. Ceci peut entraîner de multiples fractures, avec inflammation du tendon, conduisant à une croissance osseuse excessive dans la tubérosité et produisant une bosse visible qui peut être très douloureuse au toucher. Environ, 50% des patients ont antécédents de traumatisme ce qui peut égarer le diagnostic.