

Quiz

Un homme de 53 ans se plaint d'une faiblesse du membre sup droit. Il signale avoir soulever une charge lourde il y'a quelques semaines.

- Pas d'antécédents médicaux notables.
- Il fume et consomme modérément des boissons alcooliques
- Pas de notion de prise médicamenteuse
- L'examen physique a révèle une congestion nasale , des râles bronchiques.
- On n'a pas note une tension au niveau du membre sup droit
- L'aspect des deux membres supérieurs (fig1,2)



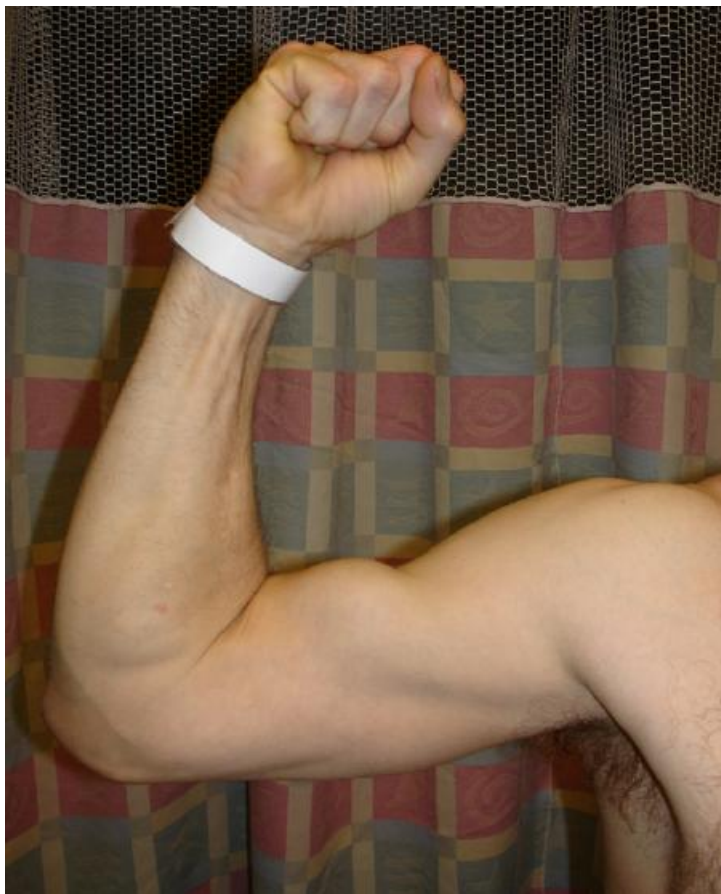

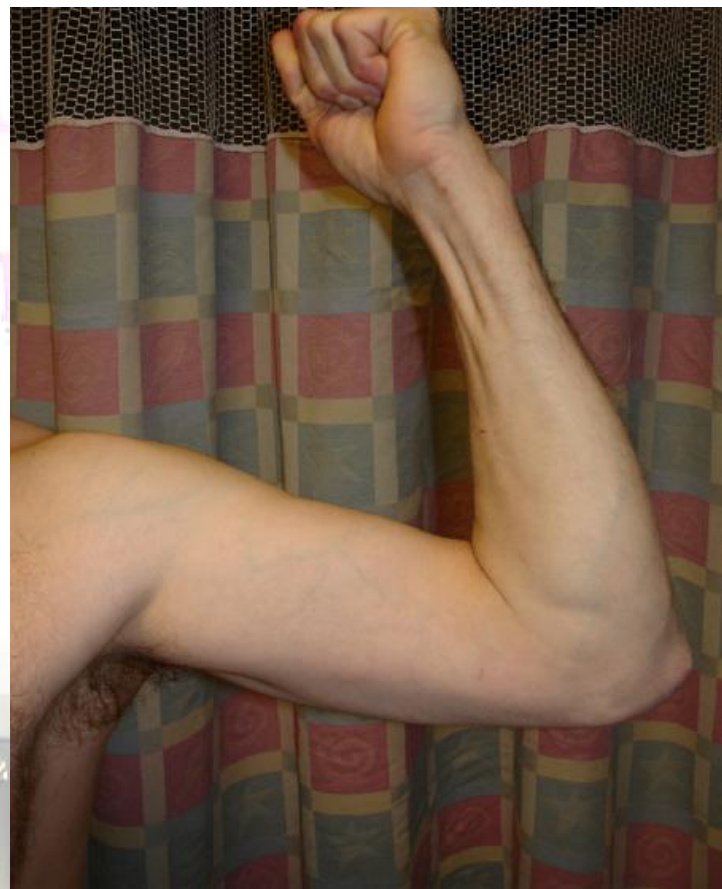

(fig1, 2)

The image shows the exterior of a hospital building. The main sign on the facade reads "SERVICE DES URGENCES" in large, pink, capital letters. Above this, there is Arabic text in pink. Below the main sign, there is a smaller sign that says "RESERVE POUR LES AMBULANCES" in French. Several people are visible near the entrance, and a motorcycle is parked in the foreground. The building has multiple windows and a modern architectural style.

diagnostic

- **Une rupture du tendon du biceps droit occasionnant une déformation du muscle biceps avec raccourcissement au niveau distal qui est typique lors du rupture du chef long du biceps brachial.**
- Ce sont généralement des sujets dont la tranche d'âge varie entre 40 et 60 ans .
- Malgré une certaine faiblesse la lésion ne diminue pas l'activité quotidienne du patient.
- Le traitement comprend des anti-inflammatoires ainsi qu'une physiothérapie mais peut aussi inclure un traitement chirurgical.